

Створіть свій власний музей анатомії людини!

8+

38
Деталей

Лобовий м'яз • Occipito-frontal
Ventre frontal • Musculus frontalis
Músculo frontal • Frontale

Двоголовий м'яз плеча • Occipito-frontal
Biceps braquial • Musculus biceps brachii
Biceps braquial • Bicipite brachiale

Великий грудний м'яз • Grand pectoral Pectoralis
major • Musculus pectoralis major Músculo
peitoral maior • Grande peitoralae

Прямий м'яз живота • Droit de l'abdomen
Recto mayor del abdomen • Musculus rectus
abdominis Reto abdominal • Retto dell'addome

Прямий м'яз стегна • Droit fémorel
Recto femoral • Musculus rectus femoris
Reto femoral • Retto femorale

Кравецький м'яз • Sartorius
Sartorio • Musculus sartorius
Sartório • Sartorio

Медіальний широкий м'яз • Vaste médial
Vasto medial • Musculus vastus medialis
Vasto medial • Vasto mediale



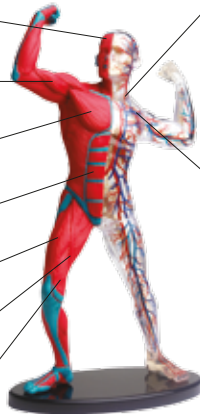

Артерії (червоні)
Arteres (rouge)
Arterias (rojo)
Arterien (rot)
Arterías (vermelhas)
Arterie (rosso)

Вени (сині) • Veines (bleu)
Venas (azul) • Venen (blau)
Veias (azuis) • Vene (blu)

Трапеціоподібний м'яз • Trapèze
Trapecio • Trapezmuskel
Musculotrapezió • Muscolotrapezio

Нерви • Nerfs
Nervios • Nervos
Nervos • Nervi

Великий сідничний м'яз • Grandglutéal
Gluteomayor • Musculusgluteusmaximus
Glúteomáximo • Grandeglutéo

Напівсухожильний м'яз • Semi-tendineux
Semitendinoso • Musculussemitendinosus
Musculosemitendinoso • Semitendinoso

Литковий м'яз • Gastrocnémien(mollet)
Gastrocnemio(gemelos) • Musculusgastrocnemius(Wade)
Gêmeo(barrigadaperna) • Gastrocnemio(polpaccio)

Камбаловидна кістка • Soléaire
Soleo • Musculussoleus
Musculosolear • Soleo

Ахіллове сухожилля • Tendond'Achille
TendóndeAquiles • Achillessehne
TendãoeAquiles • TendinediAchille



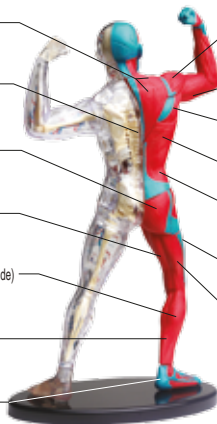

Дельтоподібний м'яз • Deltoide
Deltoides • Deltamuskel
Deltóide • Deltoide

Трицепс плеча • Triceps brachial Triceps
braquial • Musculus triceps brachii Triceps
braquial • Tricipite brachiale

Великий круглий м'яз • Grand rond
Redondo mayor • Musculus teres major
Músculo redondo maior • Grande rotondo

Найширший м'яз спини • Grand
dorsal Dorsal ancho • Musculus latissimus
dorsi Músculo grande dorsal • Grande dorsale

Зовнішній косий м'яз • Oblique externe Oblicuo
externo del abdomen • Außerer schräger
Bauchmuskel Obliquo externo • Oblicuo esterno

Латеральний широкий м'яз • Vaste
latéral Vasto lateral • Musculus vastus
lateralis Vasto lateral • Vasto laterale

Біцепс стегна • Biceps fémorel
Biceps femoral • Musculus biceps femoris
Biceps femoral • Bicipite femorale



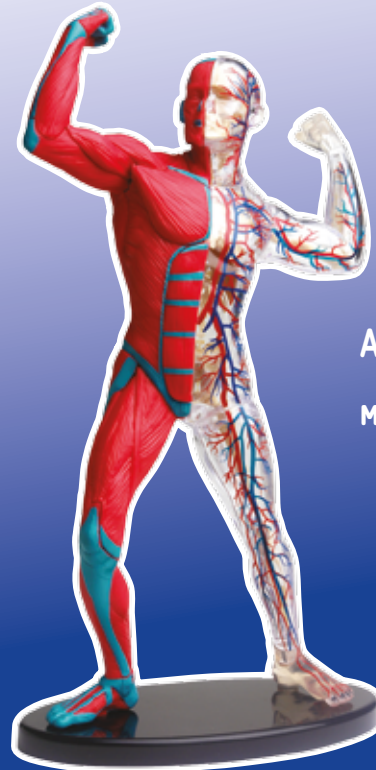

Анатомічна модель
м'язів і скелета 19 см

